



CENTRE HOSPITALIER PRINCESSE GRACE

Avenue Pasteur

98000 MONACO (Principauté)

Service de Cardiologie

Professeur Nadir SAOUDI

Chef de Service

Tel: + 377 97 98 97 62

Fax: + 377 97 98 97 32

nsaoudi@chpg.mc

Monaco, le 08 Juin 2010

COMPTE-RENDU DE LA MISSION HUMANITAIRE

A OUJDA AU MAROC **DU 30 MAI AU 2 JUIN 2010**

Mme Sandrine DUCRET, Le Dr Khelil YAICI et le Pr Nadir SAOUDI ont effectué une mission humanitaire dans la ville d'OUJDA. Celle-ci est particulière en ce sens qu'un Cardiologue qui a longtemps été résident au Centre Hospitalier Princesse Grace y est installé. Il s'agit du Docteur Ahmed SALHI qui exerce à titre privé et que nous avons contacté dans le but d'organiser cette mission. Celle-ci a pu être réalisée à l'hôpital AL FARABI, Centre Hospitalier Public où le service de cardiologie est dirigé par le Docteur Kenza BOUBEL. Les contacts préliminaires à la mise en place de cette mission avaient identifié 8 patients, tous indigents et non mutualistes. Six d'entre eux relevaient de la pose d'un stimulateur cardiaque et une ablation par radiofréquence pour 3 d'entre eux.



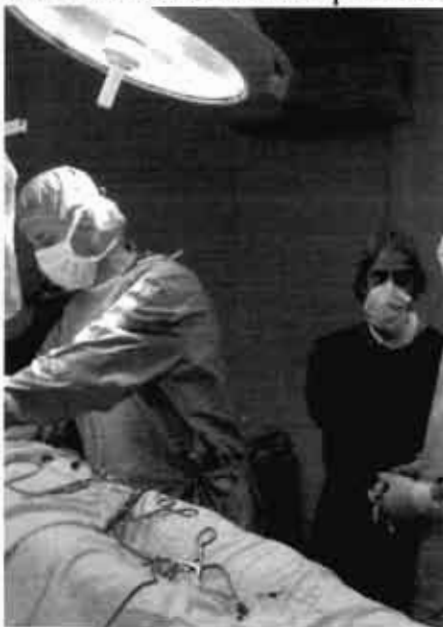

Nous sommes partis le dimanche dans l'après-midi sur Paris et après 3 heures d'attente avons pris un vol sur OUJDA avec arrivée à 1 heure du matin (heure française). Le Docteur SALHI nous attendait à l'aéroport et nous a amené à l'hôtel Terminus.

La première journée de travail a eu lieu sur deux salles de bloc séparées où sont réalisées couramment des interventions d'orthopédie. Celles-ci sont équipées d'un arceau de radiologie fournissant une image de qualité correcte et tout à fait suffisante et appropriée pour le type d'intervention que nous réalisons. Dans la première salle et comme montré sur cette figure, le Docteur YAICI, sur l'ensemble de la journée a implanté trois stimulateurs cardiaques.

Secrétariat consultations
Tel : + 377 97.98.97.72

Cardiologie 2
Tel : + 377 97.98.97.51

Soins Intensifs
Tel : + 377 97.98.97.71

Madame MIM... Yamina était une femme de 85 ans qui souffrait d'une interruption complète de la conduction électrique entre l'oreillette et le ventricule. Ce type de situation a entraîné un essoufflement marqué et a pu être ainsi traité par l'implantation d'un stimulateur cardiaque simple chambre ventriculaire.

La seconde intervention a été réalisée chez Mr Bel... Yahia, patient de 30 ans qui souffrait de la même interruption de la conduction auriculo-ventriculaire et dont l'essoufflement était particulièrement marqué. S'y associaient des malaises

confinant à la perte de connaissance et handicapant fortement cet homme en pleine force de l'âge dans son activité professionnelle et personnelle. Un stimulateur cardiaque double chambre a été implanté sans problème.

Une troisième patiente Madame ZER, âgée elle de 85 ans et souffrant aussi d'un bloc auriculo-ventriculaire complet entraînant malaise et impossibilité de se déplacer. L'intervention s'est déroulée sans problème.



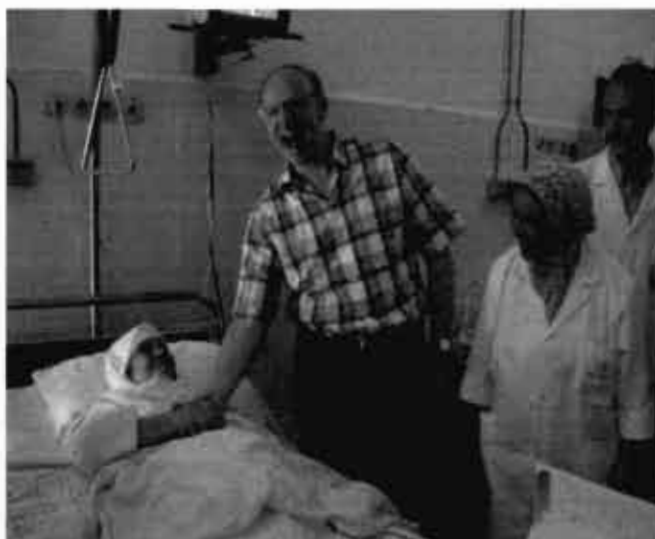

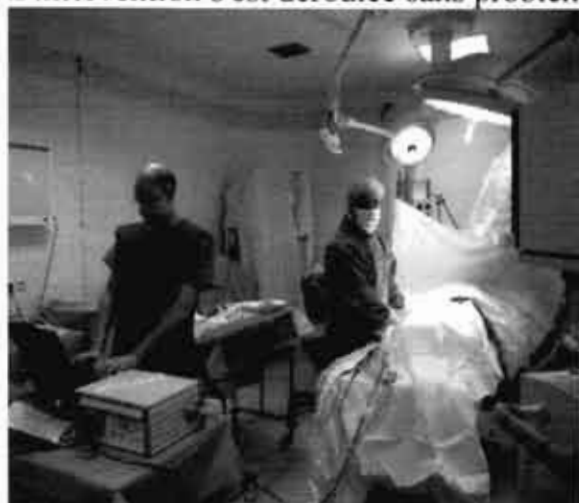

Le premier jour dans l'autre salle, les interventions ont été réalisées conjointement par les Prs MOUSTAGHFIR et moi même. La première a concerné une jeune fille Melle ISSA.. Oumaïma qui avait déjà bénéficié d'une première intervention dans le cadre du collectif humanitaire à Monaco. Celle-ci l'avait considérablement améliorée mais des épisodes de palpitations persistaient beaucoup plus rares mais nécessitant la prise d'un traitement médicamenteux alors qu'elle est indigente. L'intervention a pu se dérouler sans problème alors qu'elle est maintenant âgée de 13 ans et celle-ci a été réalisée sans

anesthésie générale.

La seconde intervention a eu lieu chez Madame HSA... Habiba. Il s'agissait d'une patiente de 72 ans souffrant d'une anomalie congénitale appelée le syndrome de Wolf Parkinson White. Cette anomalie relativement rare (2/1000) entraîne des palpitations qui peuvent être très difficiles à supporter avec brutale accélération marquée de la fréquence cardiaque (aux alentours de 180 à 200 battements par minute) et fait planer un risque de décès subit par arrêt cardiaque. L'intervention a pu être réalisée sans problème par le Professeur MOUSTAGHFIR et moi-même.

La troisième intervention a eu lieu chez Madame AKE... Salima, jeune femme de 36 ans, souffrant de palpitations fréquentes et invalidantes. Il s'agissait d'une voie accessoire latérale gauche cachée. Le terme caché signifie que bien que la pathologie soit sensiblement

identique à celle de la patiente précédente, l'électrocardiogramme n'est pas suffisamment modifié pour qu'elle soit décelable par cet examen. L'intervention a là encore été réalisée sans problème.

Le lendemain, trois autres stimulateurs cardiaques ont été implantés chez Monsieur GAB...Aida. Il s'agit d'un homme de 60 ans lui aussi avec un bloc auriculo-ventriculaire complet symptomatique. Madame ZRO... Mimouna qui souffrait d'un bloc auriculo-ventriculaire de haut degré (quasi complet) entraînant de nombreux vertiges a été aussi implanté ainsi que Madame EL OMA...Fatima, patiente de 74 ans. Ces trois dernière interventions ont été difficiles pour deux d'entre elles, mais on pu être menées à bien.

Les stimulateurs cardiaques et les sondes correspondantes ont été offerts par la Société Saint Jude Médical à l'Association Stim Développement dont le Professeur SAOUDI est le représentant en Principauté. Les sondes ayant permis la réalisation des ablations, ont été offertes par les laboratoires Biosense Webster France. L'hôtel à Oujda a été pris en charge par l'Amicale des Cardiologues de l'Oriental. Les Vols Paris Oujda ont été offerts par Monsieur Willy DE BRUYN, Consul du Maroc à Monaco, aidé de Madame Annie VANDRIESSCHE. Divers frais liés aux transferts en France et les Vols Nice Paris ont été pris en charge par la Croix Rouge Monégasque. L'amicale des Cardiologues de l'Oriental a pris en charge financièrement l'hôtellerie et les repas pendant notre séjour. Nous avons eu l'agréable surprise d'apprendre que les repas à l'hôpital ont été aussi gracieusement fournis par le traiteur « Ahlen Prestige » appartenant a Monsieur Hicham BOUCHTAT, célèbre dans la ville d'OUJDA, et qui a fait là preuve d'une remarquable générosité.

Doivent aussi être remerciés pour leur aide à l'Association de Cardiologie Monaco Maroc : Les Directions de la Coopération Internationale et du Centre Hospitalier Princesse GRACE, Mme Muriel Van OOSTEROM, la Monaco Méditerranée Foundation (Mr Enrico BRAGGIOTTI), La Fondation HAMEL (Mme Paul HAMEL et Mr François ROUGAIGNON), Mme et Mr Basil FAIDHI et Mr Patrice PASTOR.



De G à Dr: Dr Noura El Ouafi, Dr Khelil Yaici, Pr Abdelhamid Moustaghfir, Pr Nadir Saoudi

Professeur N. SAOUDI
Chef de Service

Secrétariat consultations
Tel : + 377 97.98.97.72

Cardiologie 2
Tel : + 377 97.98.97.51

Soins Intensifs
Tel : + 377 97.98.97.71